



PieDiabético

BIOMEDICINA

Dr. C.A. Vincent
Md Internist

Guayas - Ecuador
www.piediabetico.com.ec

**ÚLCERA GIGANTE DEL SACRO,
POR PRESIÓN O DE DECÚBITO**

Úlcera por presión Caso No 1

Paciente masculino de 82 años de edad, procedente de Santo Domingo de los Tsáchilas y Esmeraldas (donde, lo han estado tratando). El paciente tenía, depresión grave y desnutrición.

Había sido fumador empedernido hasta 6 meses antes de iniciar su enfermedad. Luego de varias limpiezas quirúrgicas y curaciones infructuosas, se rinden. Se aisló estafilococos meticilino resistente, *morgannii* *morganella*. Se lo trata con larvas medicinales.

Úlcera por presión Caso No 1



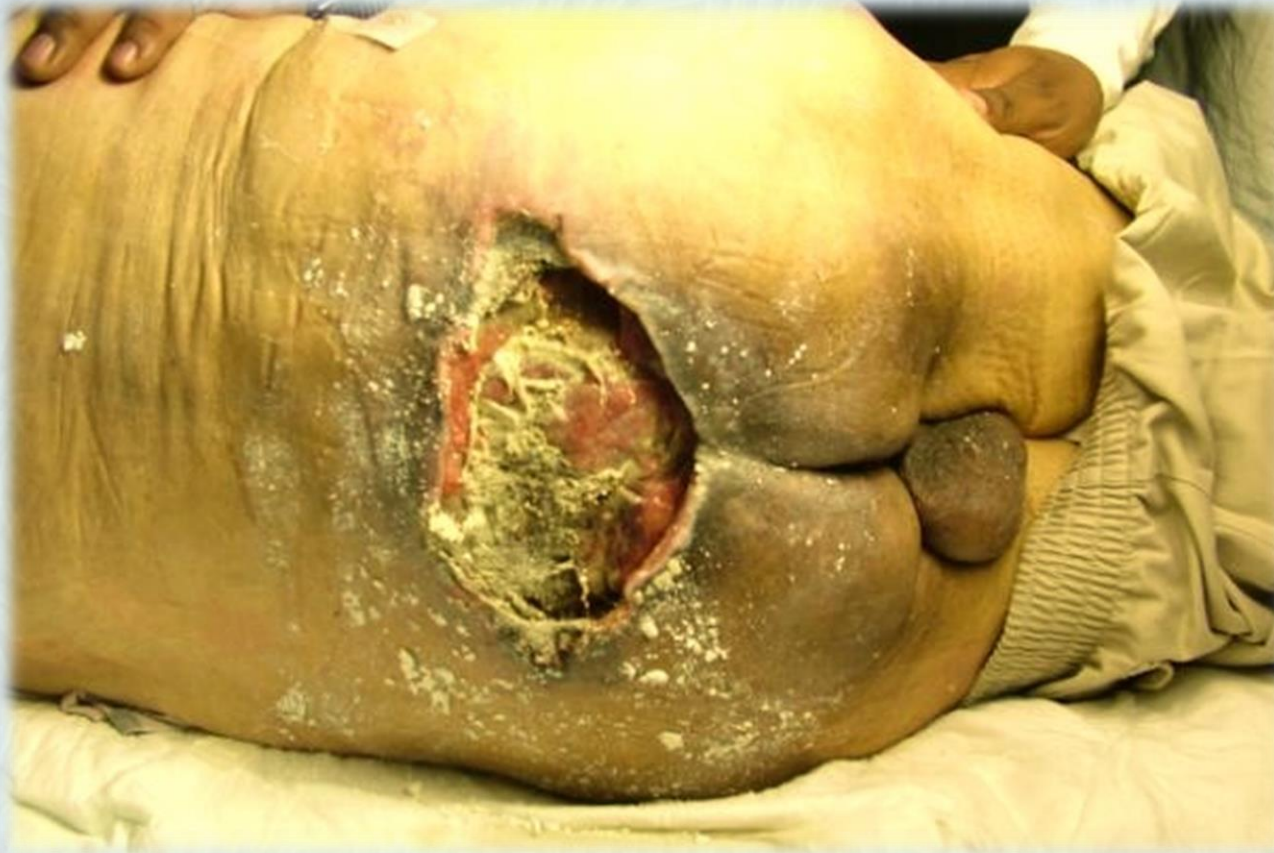

Paciente con úlcera gigante del sacro, previo al
tratamiento con larvas medicinales.
Apósito de hidropolímero que le aplicaban sin éxito.

Úlcera por presión Caso N° 1



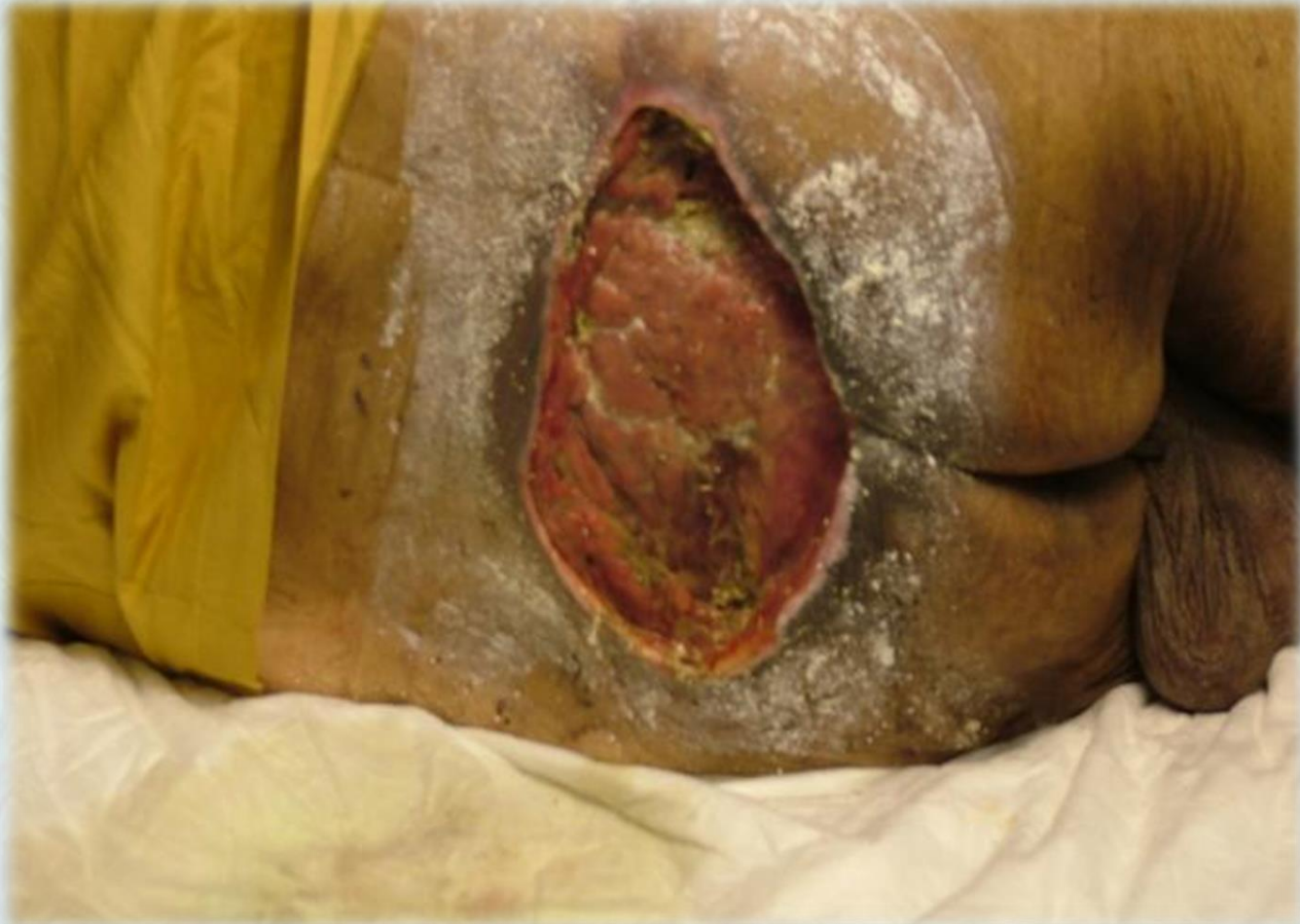

Luego de primera aplicación de larvas medicinales, 48 horas después

Úlcera por presión Caso No 1

Una reportera de ayuda social (Maríasol Galarza) de canal 10 TC, nos trajo a éste paciente de 27 años edad, con una tumoración maligna de la columna lumbar que le provocó paraplejia. El llegó a nuestro Instituto de Investigación muy infectado, con complicaciones adicionales (desnutrido, anémico, etc.) la fetidez era tal que tuvimos que usar mascarilla. Tenía una gigante úlcera por presión en ambos trocánteres, de 5 años de evolución, desahuciado del Hospital Vernaza, lo curamos con larvas, en 4 colocaciones. Las imágenes son irrefutables, éste paciente salió en las noticias TC TV, (ellos contaban, con un programa de ayuda a la comunidad y lo mismo nosotros), esperamos que ellos retomen ésta altruista labor.

Úlcera por presión Caso N.º 1



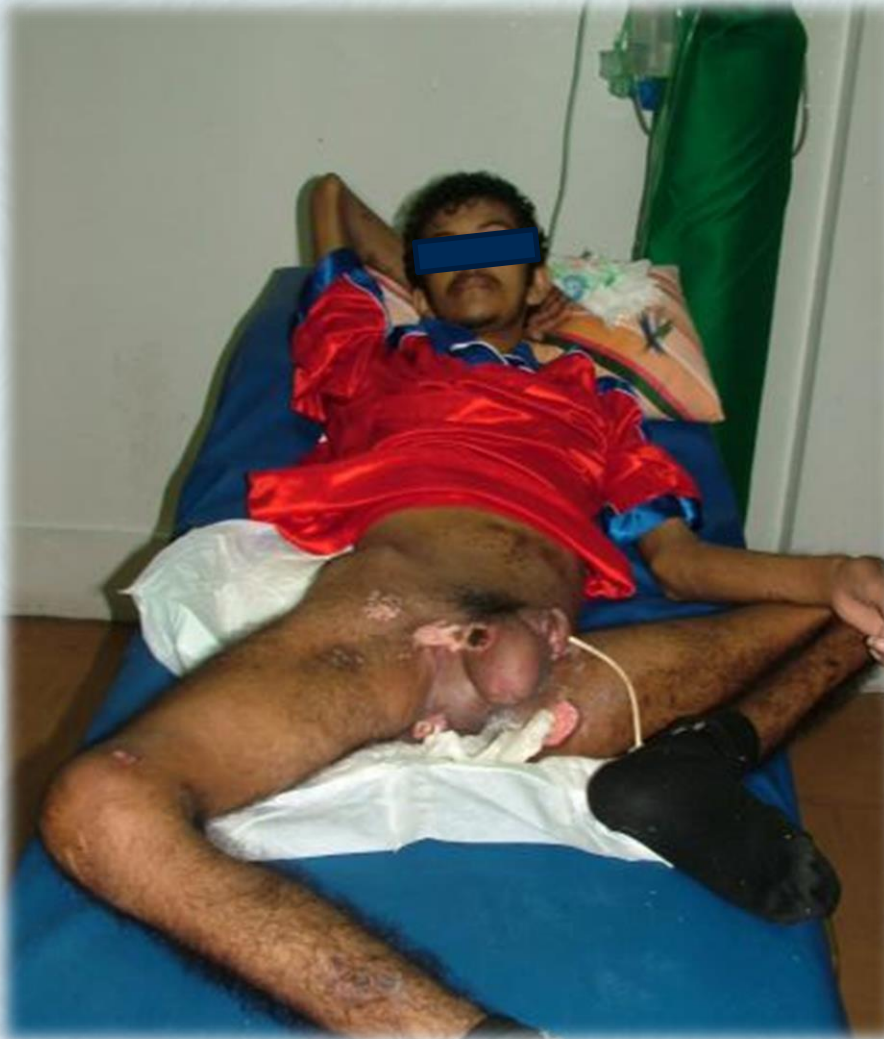

Foto con
permiso del
paciente

Úlcera por presión Caso N° 1



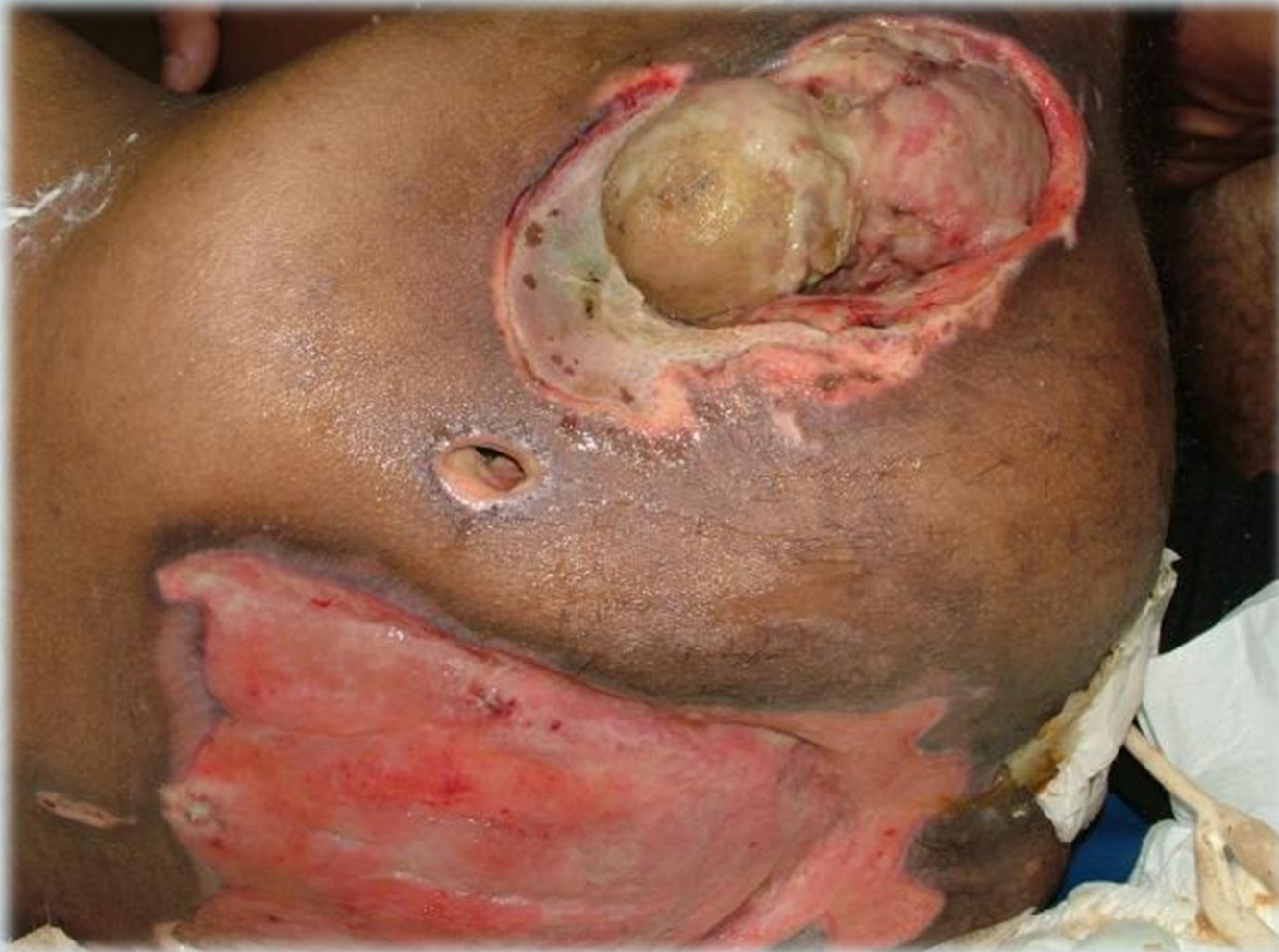

Observen las 2 Úlceras

Úlcera por presión Caso N° 1



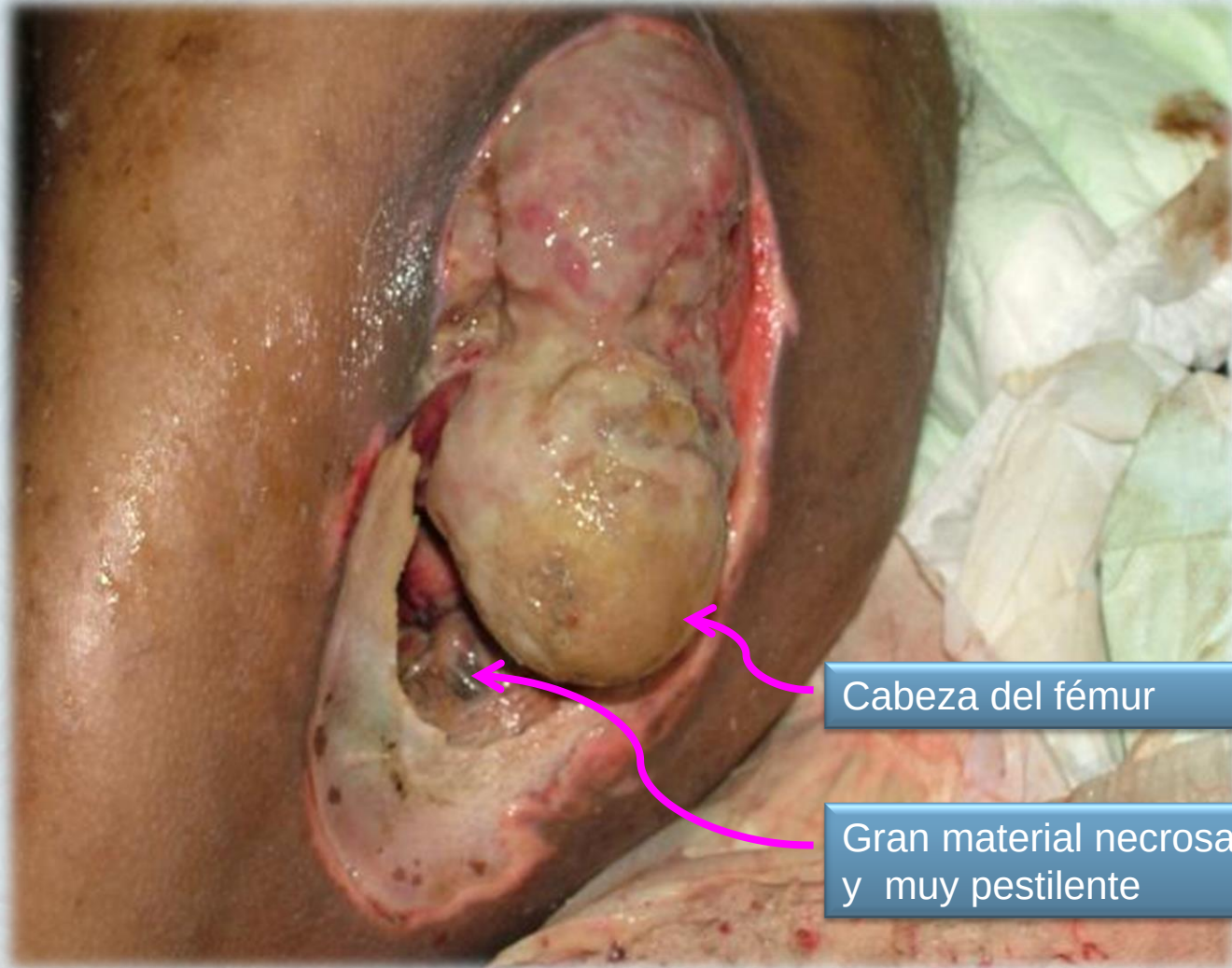

Cabeza del fémur

Gran material necrosado
y muy pestilente

Úlcera por presión Caso N^o 1



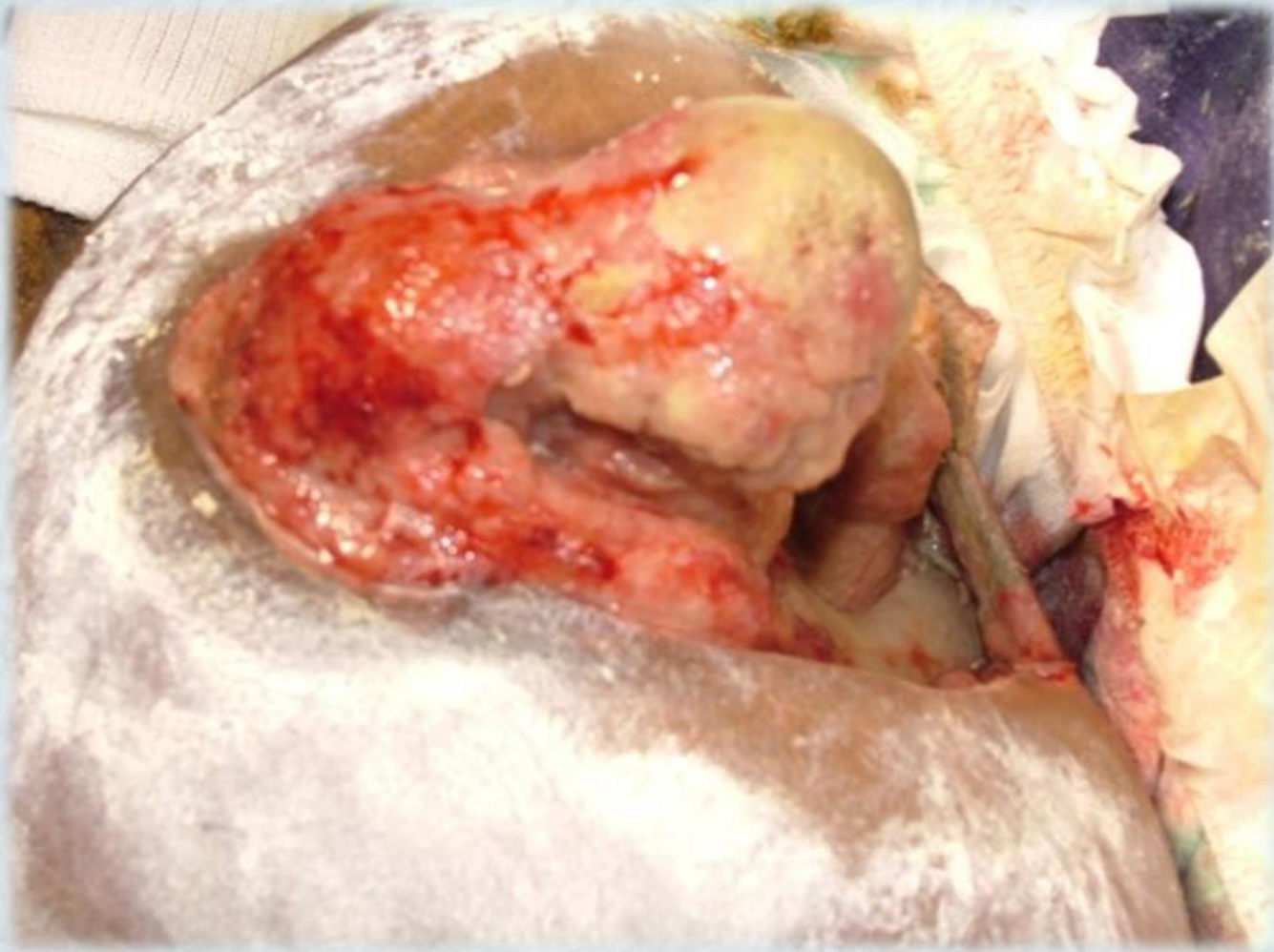

La cabeza del fémur desarticulada, luce saludable, comparado con la inicial.

Úlcera por presión Caso N° 1



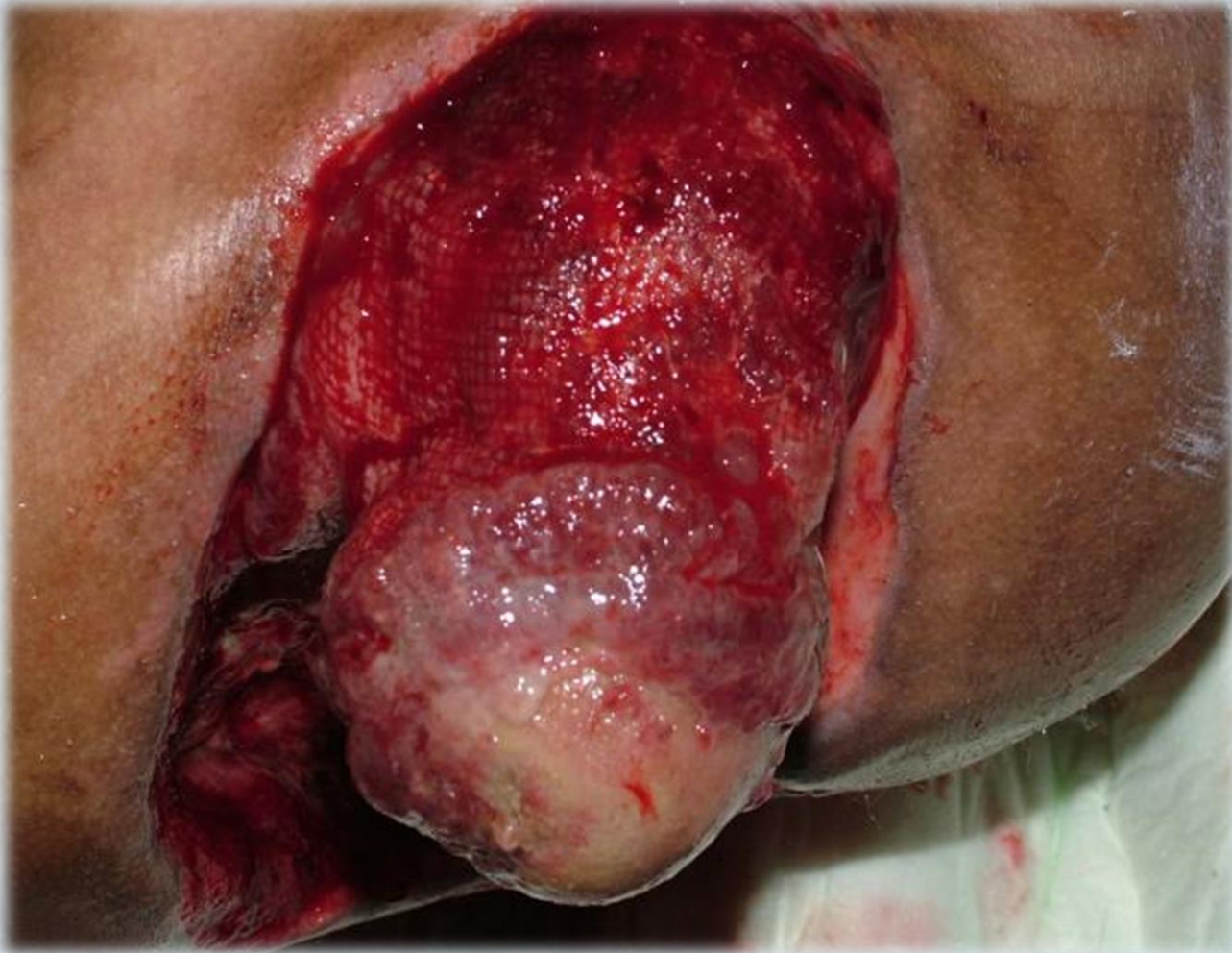

Cabeza de fémur completamente llena de tejido sano