



# PieDiabético

## BIOMEDICINA

*Dr. C.A. Vincent*  
*Md Internist*

*Guayas - Ecuador*  
*[www.piediabetico.com.ec](http://www.piediabetico.com.ec)*

## **Tendinitis**

La *tendinitis* es la inflamación de un tendón (punto de anclaje de un músculo en el hueso).

# Tendinitis de la pata de Ganso

- La pata de ganso es la inserción tendinosa común de los músculos semitendinoso, recto interno y sartorio.
- Este paciente de 32 años de edad, con diabetes tipo 1, de larga data. Fue enviado a cirugía reconstructiva; pero, su infección tendinosa impedía tal tratamiento. El jefe de la sala decidió inteligentemente, luego, de varias sesiones de antibióticos y limpiezas quirúrgicas sin resultados, hacerle larva terapia.

# Tendinitis de la pata de Ganso

- El paciente tenía 3 úlceras , localizadas en diferentes sitios(como ven en las diapositivas) se las tratan al mismo tiempo y al cabo de 6 inserciones de larvas son curadas magistralmente. Este es uno de los casos más sorprendente en mi vida profesional, expresó el jefe de cirugía reconstructiva, del Hospital.
- El cultivo de su lesión mostraba, estafilococos aureus meticilino resistente y pseudomonas.

# Necrosis de los tendones



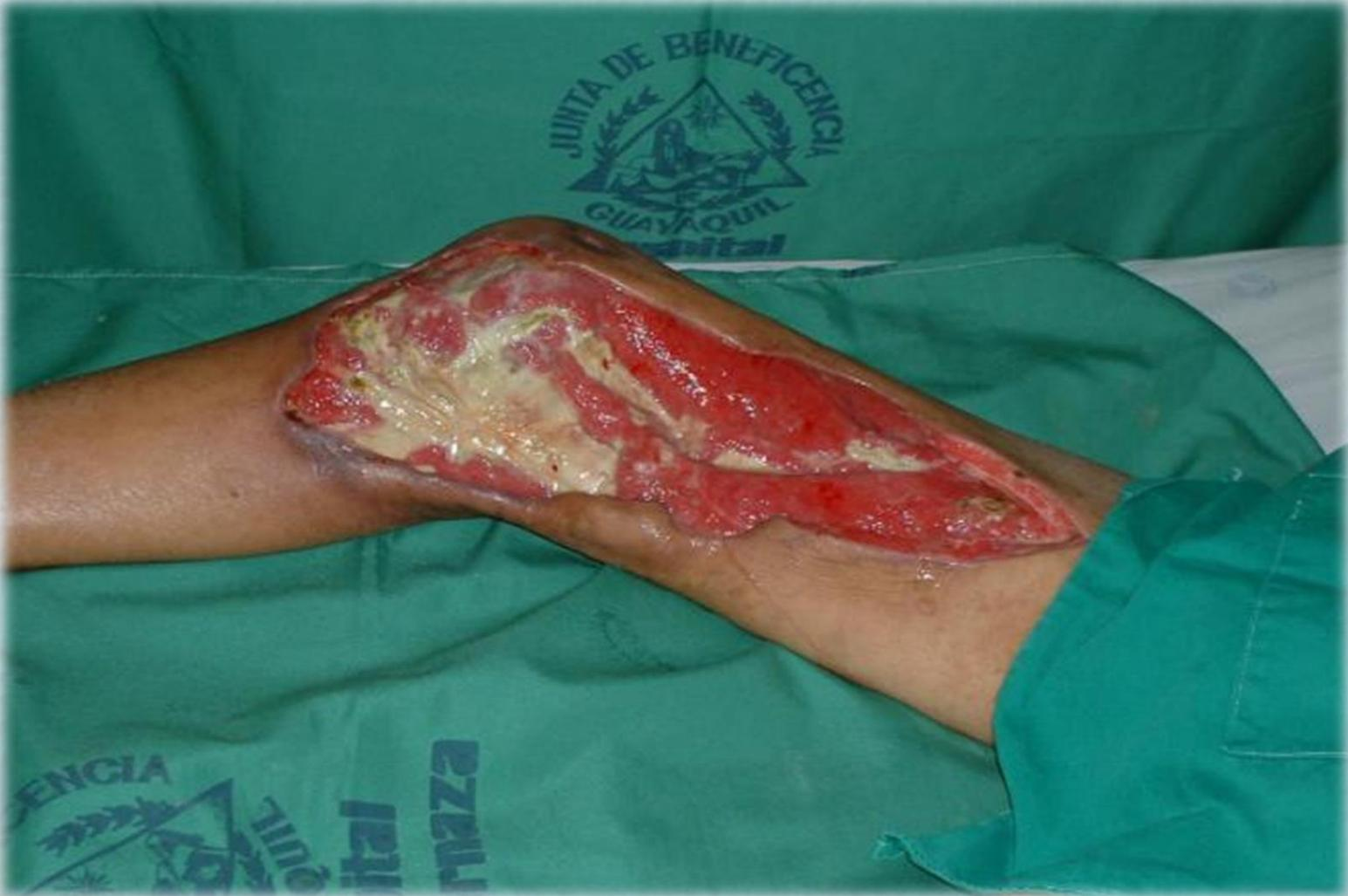

# Necrosis de los tendones



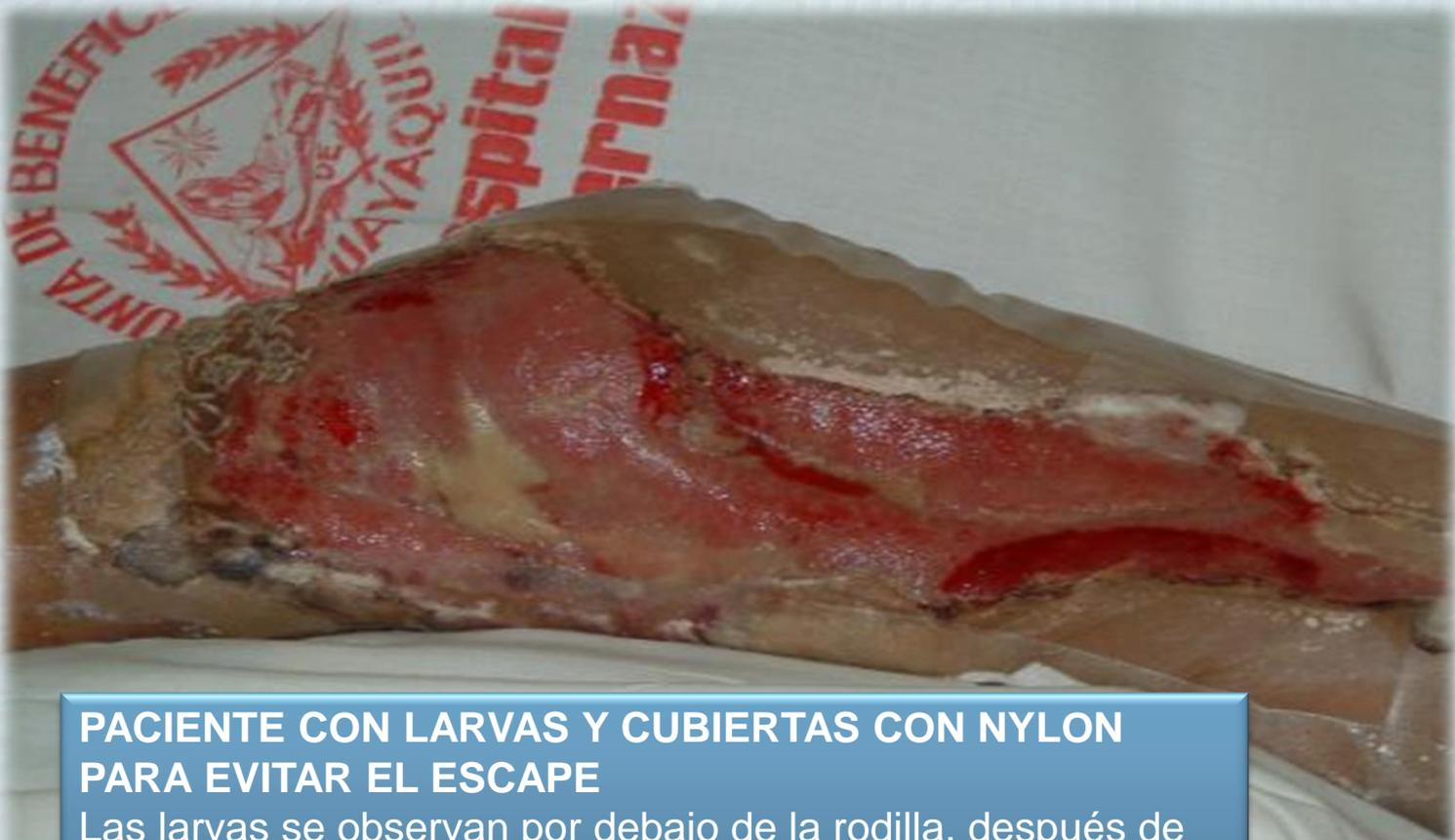

## **PACIENTE CON LARVAS Y CUBIERTAS CON NYLON PARA EVITAR EL ESCAPE**

Las larvas se observan por debajo de la rodilla, después de 3 puestas. Observamos como han eliminado los tendones y en una parte se observa como lo han hecho sopa

## Necrosis de los tendones



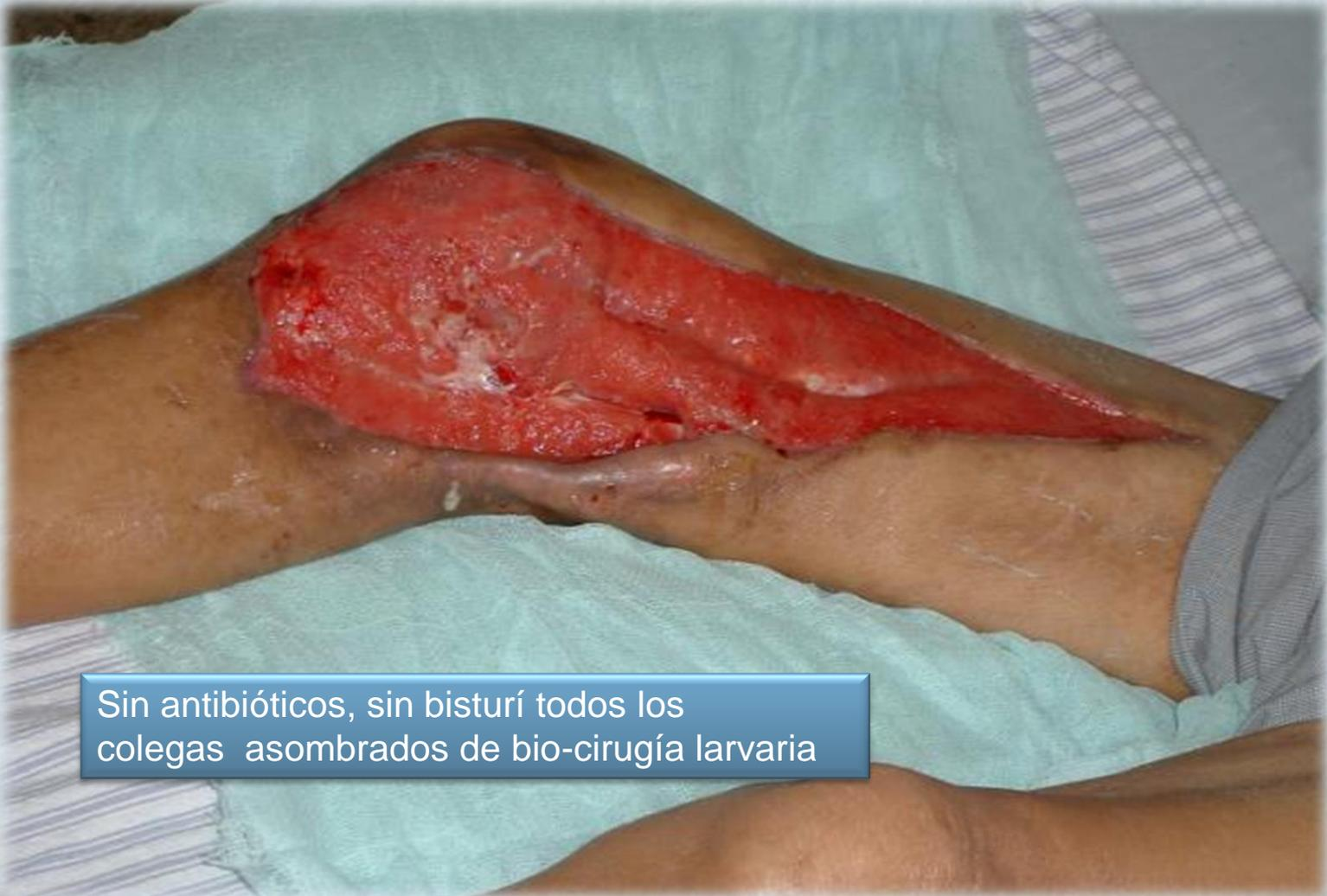

Sin antibióticos, sin bisturí todos los colegas asombrados de bio-cirugía larvaria

# Necrosis de los tendones



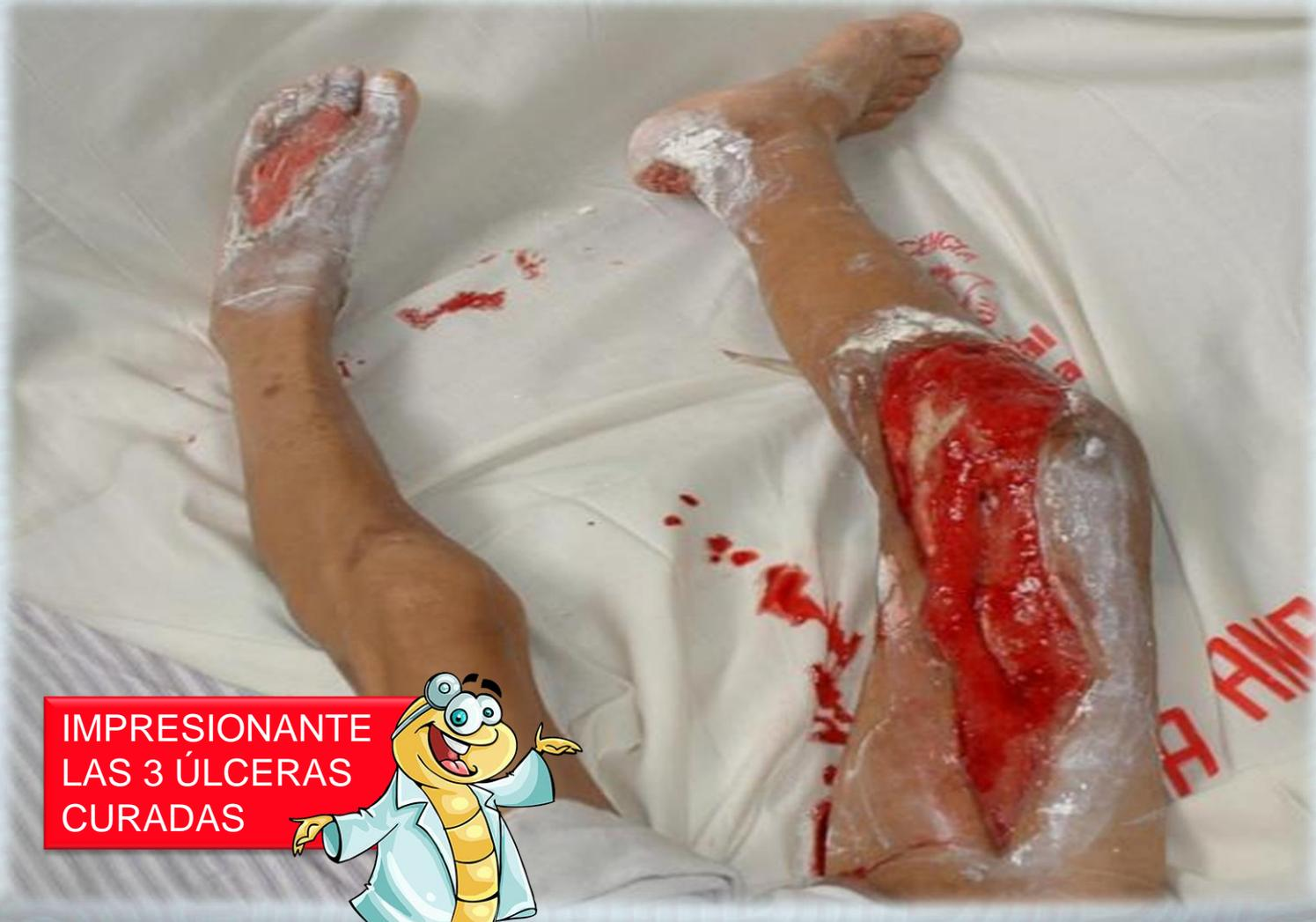

IMPRESIONANTE  
LAS 3 ÚLCERAS  
CURADAS

