



# **PieDiabético**

## **BIOMEDICINA**

*Dr. C.A. Vincent*  
*Md Internist*

*Guayas - Ecuador*  
*[www.piediabetico.com.ec](http://www.piediabetico.com.ec)*

**Muñones**



# Muñones Caso No. 1

- Hombre de 82 años que tuvo que ser amputado debajo de la rodilla en un hospital de Quito, por gangrena masiva del pie derecho. Luego de semanas el muñón se gangrena, la consigna de los colegas era mutilarlo más arriba. Paciente y familiares, nos llaman para terapia larvaria.
- Observen la rotunda mejoría en 2 semanas.



# Muñones Caso No 1

Observen la cantidad de tejido necrosado capaz de asustar al mas avezado de los cirujanos

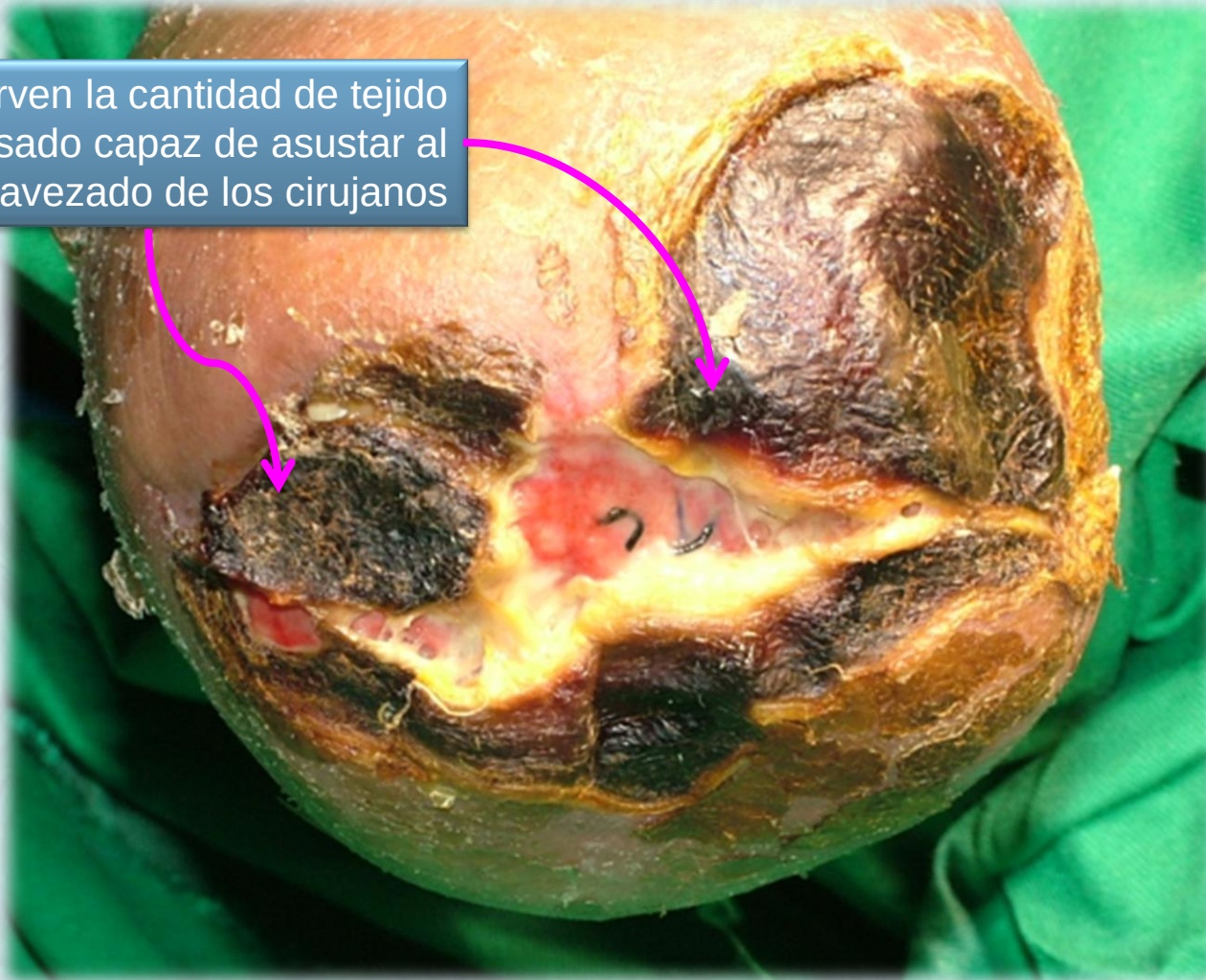

# Muñones Caso No 1

Tendones necróticos  
son eliminados por las larvas

Larvas medicinales  
resolviendo el entuerto





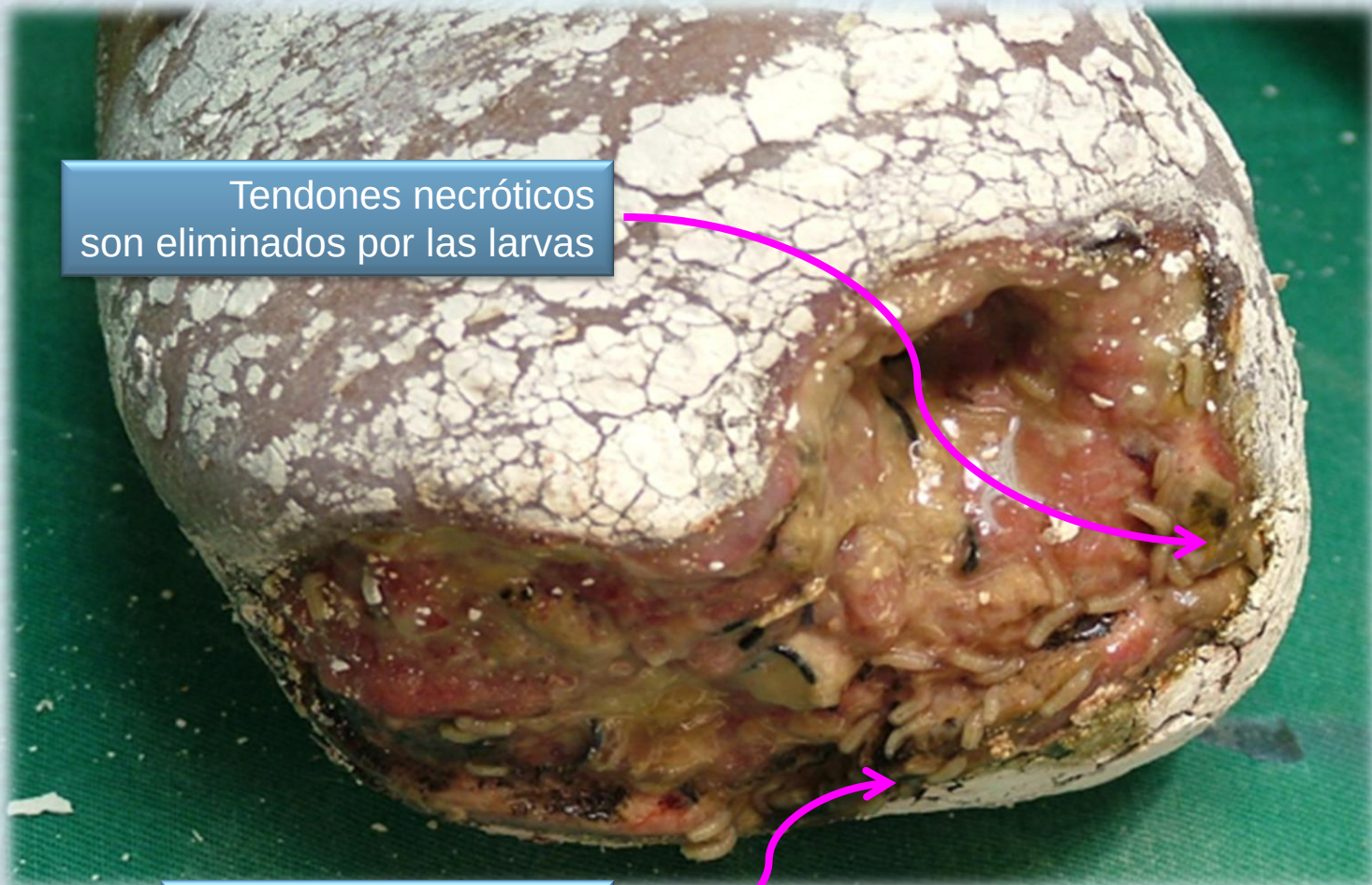

## Muñones Caso No 1



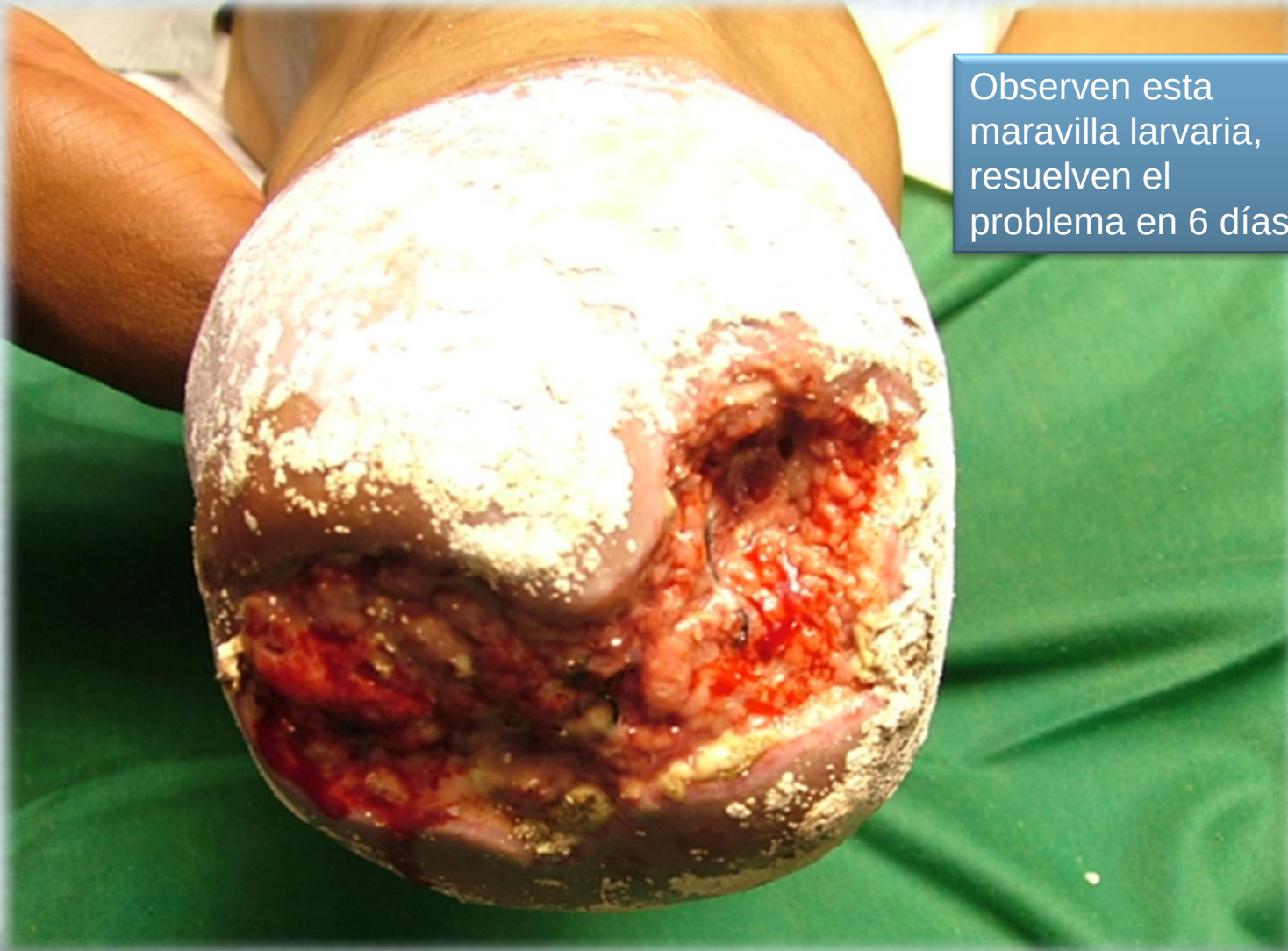

Observen esta  
maravilla larvaria,  
resuelven el  
problema en 6 días



## Muñones Caso No 1



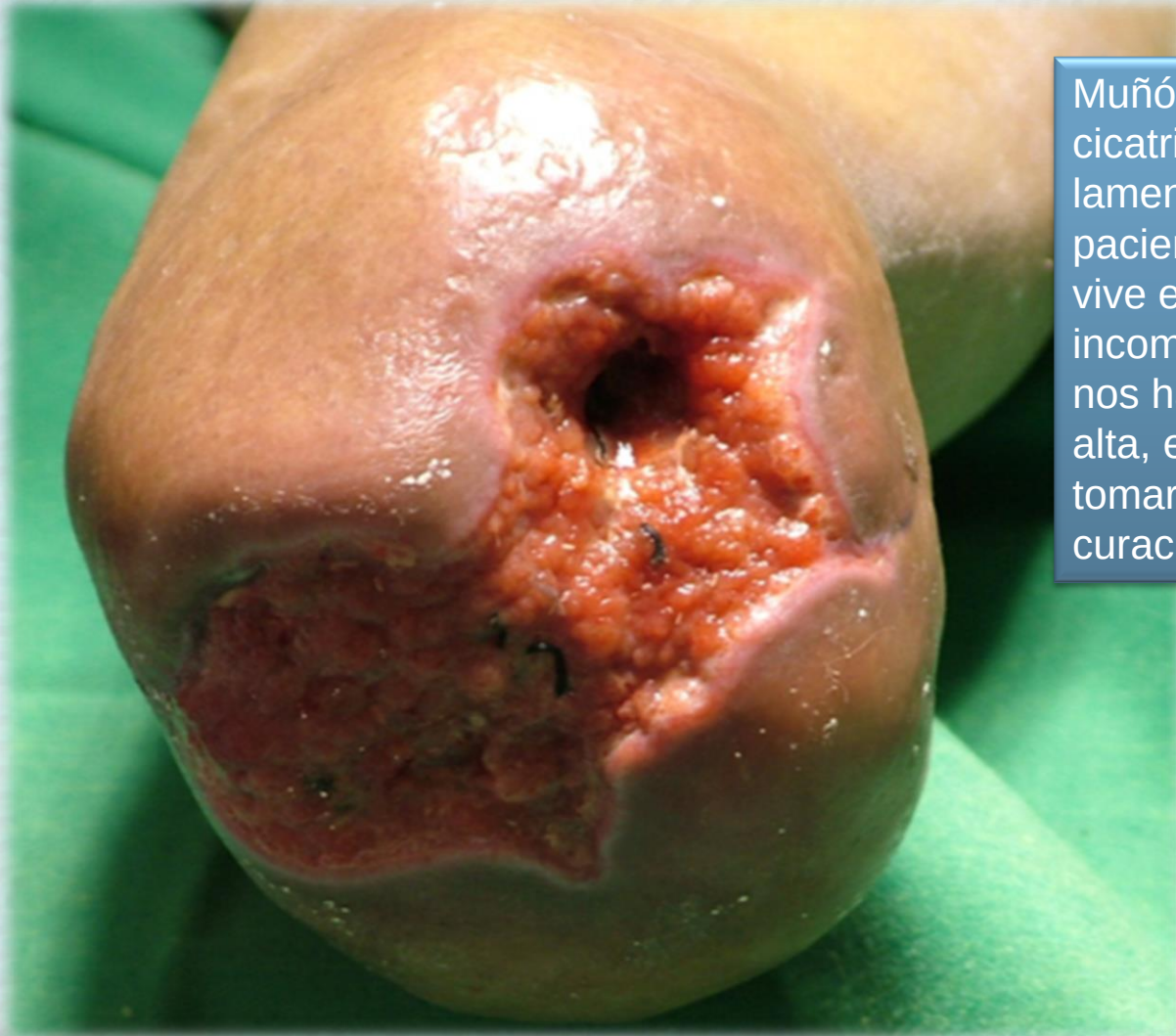

Muñón en franca cicatrización lamentablemente el paciente vive en Quito y su incomodidad nos hace darle de alta, e impide tomar la foto en curación total.



## Muñones Caso No. 2

- Paciente amputado en un hospital de nuestra ciudad, por gangrena gaseosa de su pie y pierna, se complica con necrosis del tensor de la fascia lata, los cirujanos optan por desarticulación coxofemoral.
- Desahuciados, nos buscan para tratamiento bioterapéutico (larva terapia).
- Examinen la última imagen, la mejoría es concluyente.



## Muñones Caso No 2

Necrosis del tensor  
de la fascia lata





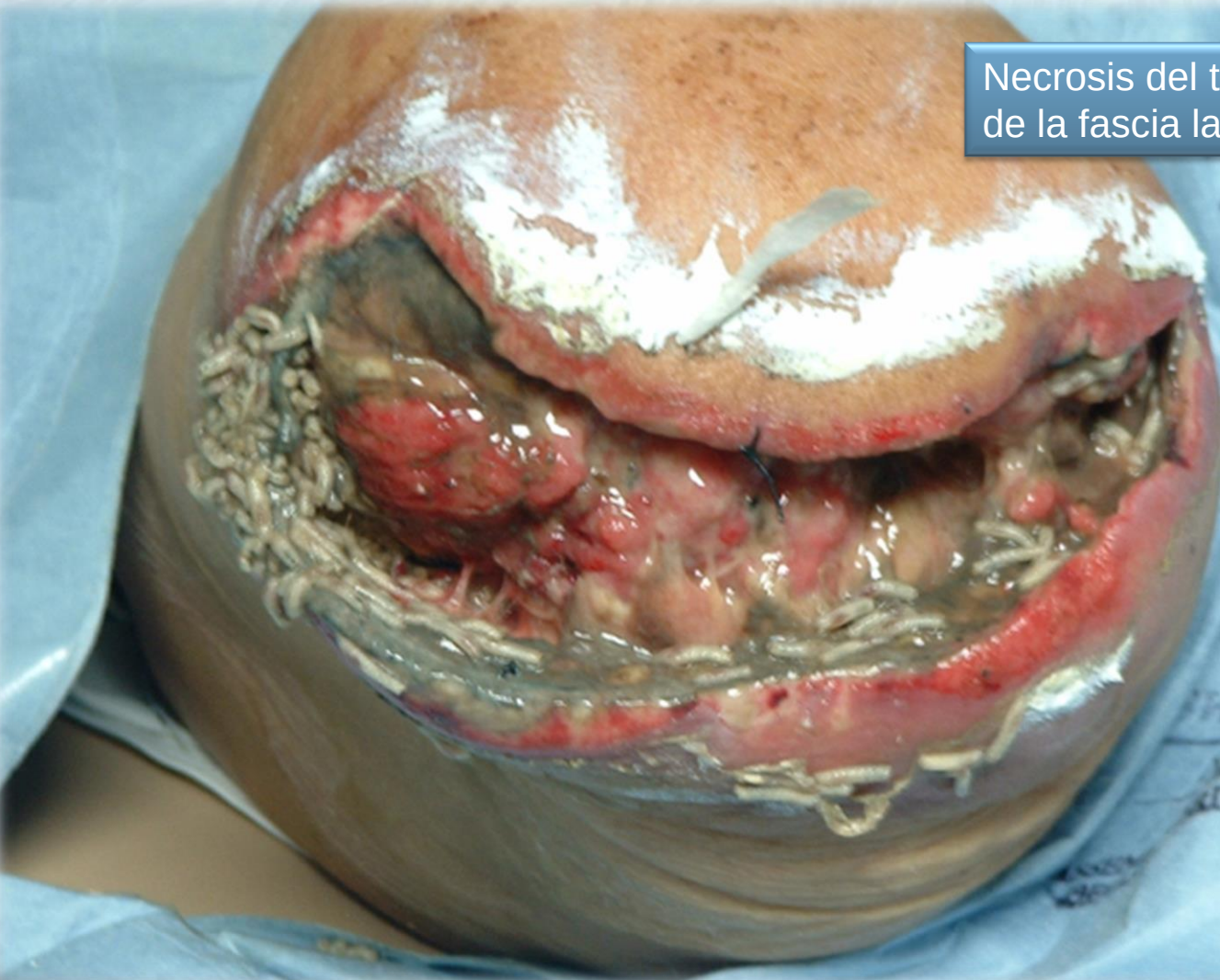

## Muñones Caso No 1



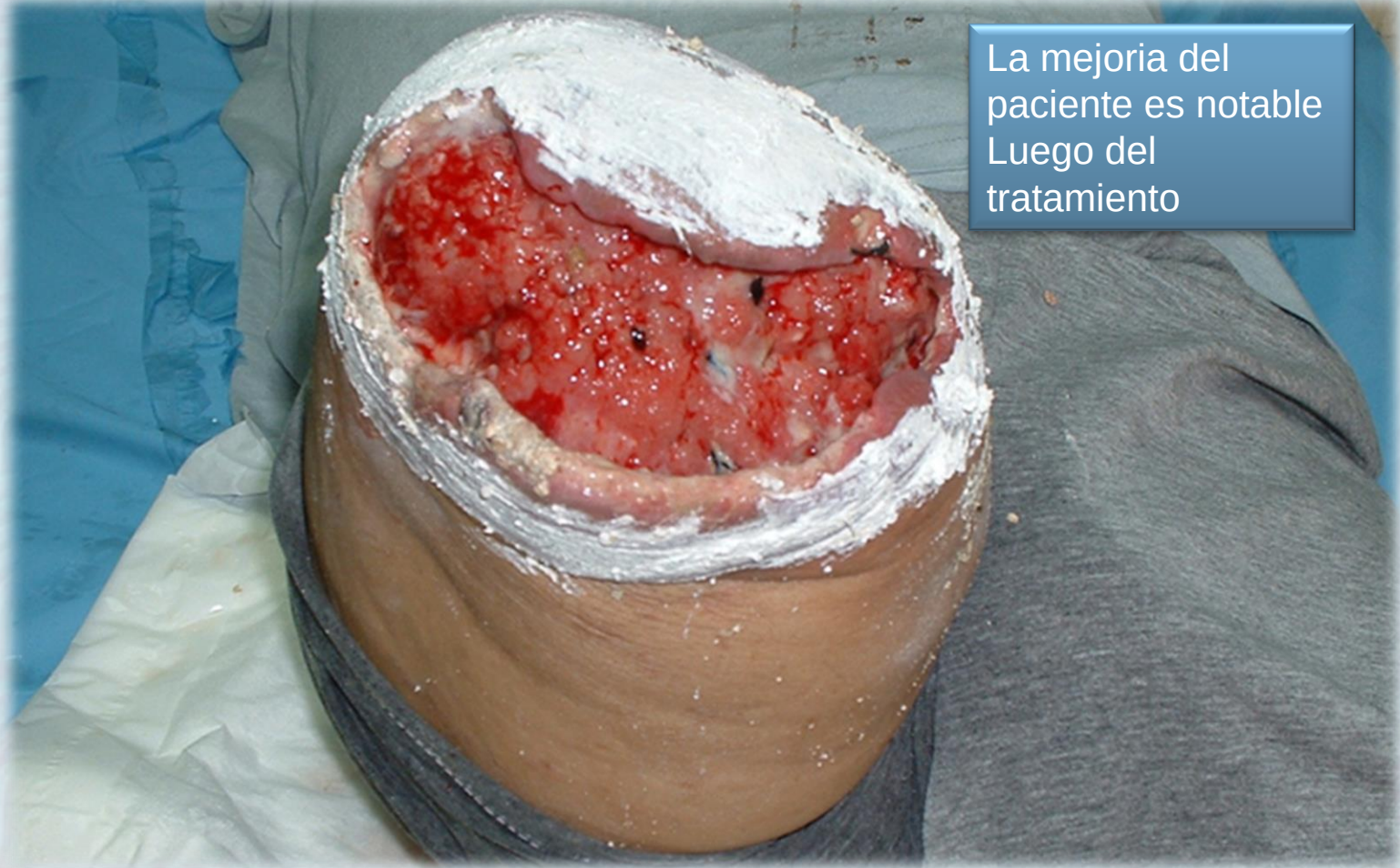

La mejoría del  
paciente es notable  
Luego del  
tratamiento